

Anatomía Patológica

PRESENTACIÓN DE SERVICIOS



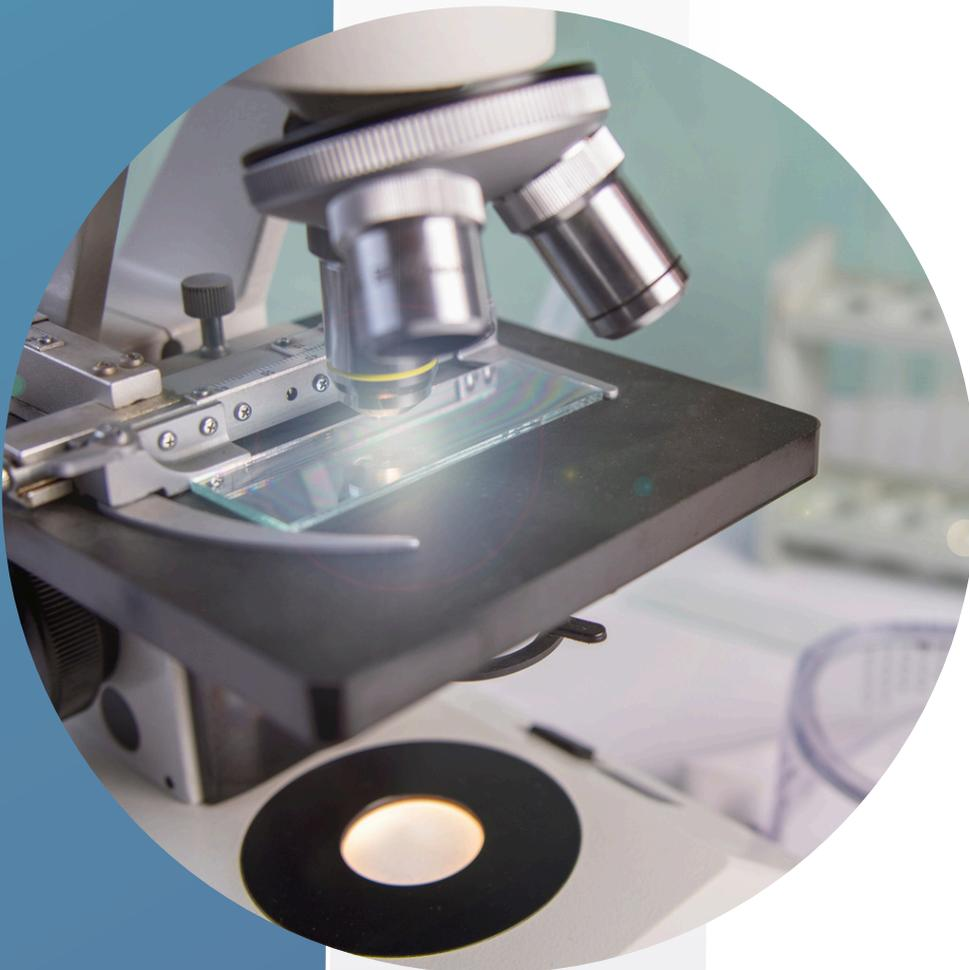

2024

MILO RESEARCH (AP)

Es con gran placer que me dirijo a ustedes, en representación del Laboratorio de Anatomía Patológica **MILO Research**. Es un honor para nosotros reafirmar nuestro compromiso con la excelencia en la atención médica y la integración asistencial extendiendo nuestros servicios de diagnóstico y análisis de tejidos a todo el territorio nacional.

Nuestro compromiso con la calidad y la puntualidad se refleja en cada uno de nuestros diagnósticos, los que son respaldados por la experiencia de nuestro equipo de médicos e histotecnólogos.

Agradecemos sinceramente su atención y esperamos con anticipación la oportunidad de contribuir de manera significativa al continuo avance de los servicios de salud en su hospital.

A handwritten signature in black ink, appearing to read 'Marcela Barrios', enclosed within a large, thin, hand-drawn oval.

Directora Técnica
Dra. Marcela Barrios



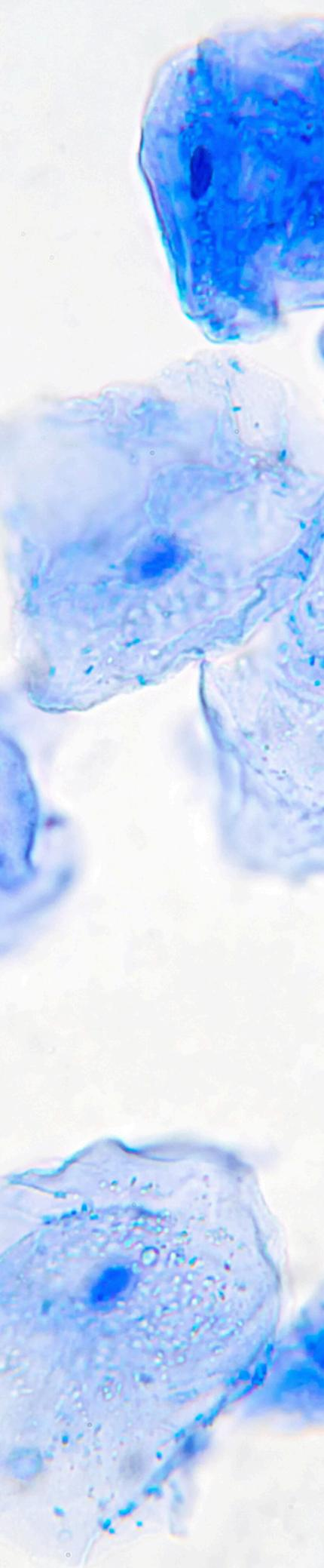

Servicios

Se detallan a continuación todos los servicios disponibles.

Anatomía patológica básica

- Citología
- Patología quirúrgica general
- Patología pediátrica
- Necropsias

Técnicas auxiliares

- Inmunohistoquímica
- ISH
- Inmunofluorescencia

Técnicas de diagnóstico inmediato

- Intra-operatorias (extemporanea)
- Microscopía confocal (MOHS)

Oncología molecular

- Estudios de BM
 - RT-PCR
 - NGS



Perteneciente a _____	Ingreso N°:107262
Documento N°: _____	Edad: ____ Sexo: ____
Nacimiento: _____, Obra Social: _____	N° de asociado: _____
Solicitado por Dr/Dra: L. _____	Fecha y hora de procedimiento: _____
Institución derivante: _____	Fecha y hora recepción: _____
Estado del informe: _____	Fecha y hora informe: _____

DIAGNOSTICO

- 1) ESÓFAGO, TERCIO SUPERIOR, BIOPSIA ENDOSCÓPICA CON CORTES SERIADOS: CAMBIOS EPITELIALES VINCULABLES A REFLUJO GASTRO- ESOFÁGICO (RGE).(756)**
- 2) ESÓFAGO, TERCIO INFERIOR, BIOPSIA ENDOSCÓPICA CON CORTES SERIADOS: MUCOSA ESOFÁGICA SIN ALTERACIONES HISTOLÓGICAS SIGNIFICATIVAS.(745)**
- 3) ESTÓMAGO, POLIPECTOMÍA ENDOSCÓPICA: PÓLIPO DE GLÁNDULAS FÚNDICAS.(768)**
- 4) RECTO, POLIPECTOMÍA ENDOSCÓPICA: PÓLIPO HIPERPLÁSICO.(769)**

EXAMEN MACROSCÓPICO

- 1) TERCIO SUPERIOR: Se recibe un fragmento de tejido blanquecino que mide 0.3 cm luego de la fijación en formol buffer al 10%.
- 2) TERCIO INFERIOR: Se reciben dos fragmentos de tejido blanquecino que miden 0.4 y 0.3 cm, luego de la fijación en formol buffer al 10%.
- 3) ESTÓMAGO: Se recibe un fragmento de tejido blanquecino, de aspecto polipoide, que mide 0.7 cm luego de la fijación en formol buffer al 10%.
- 4) RECTO: Se recibe un fragmento de tejido blanquecino, de aspecto polipoide, que mide 0.4 cm luego de la fijación en formol buffer al 10%.

EXAMEN MICROSCÓPICO

- 1) TERCIO SUPERIOR:
Las biopsias muestran mucosa revestida por epitelio escamoso con hiperplasia del estrato basal, con elongación y congestión de las papilas, con dilatación de capilares superficiales. Existe leve exocitosis de polimorfonucleares neutrófilos y eosinófilos en la capa basal del epitelio.
Ausencia de lesiones vinculables a Esofagitis Eosinofílica.
- 2) TERCIO INFERIOR:
Los cortes histológicos muestran lonjas de epitelio escamoso de caracteres conservados, en las que no se observa exocitosis de linfocitos o polimorfonucleares.
Ausencia de lesiones vinculables a esofagitis eosinofílica.
No se identifica infiltrado inflamatorio en el corion.
- 3) ESTÓMAGO:
Los cortes histológicos muestran mucosa gástrica corpofúndica de configuración polipoide, que exhibe estructuras glandulares dilatadas, con formación de microquistes revestidos por células parietales y principales. Lámina propia levemente congestiva.
Con técnica de Giemsa no se observan microorganismos.
- 4) RECTO:
Mucosa rectal con epitelio de superficie, y el tercio superior y medio de las criptas con disposición serrada, con zona de proliferación conservada. Lámina propia sin incremento del infiltrado inflamatorio.

MODELO DE INFORME DE ANATOMÍA PATOLÓGICA (2/2)

Pertenece a _____
Documento N°: _____
Nacimiento: _____, Obra Social: _____
Solicitado por Dr/Dra: L. _____
Institución derivante: _____
Estado del informe: _____

Ingreso N°: 107262
Edad: _____ Sexo: _____
N° de asociado: _____
Fecha y hora de procedimiento: _____
Fecha y hora recepción: _____
Fecha y hora informe: _____



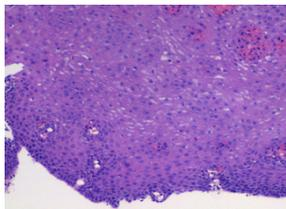

107262-1A HE



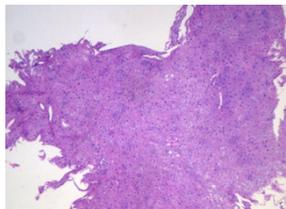

107262-2A HE



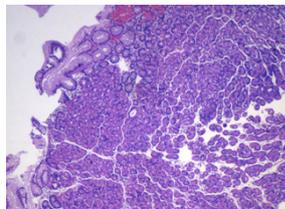

107262-3A HE



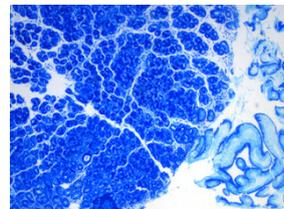

107262-3A GIEMSA



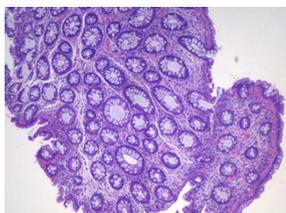

107262-4A HE

XXXXXXXXXX

DIRECTOR TÉCNICO: _____

Matrícula : _____

XXXXXXXXXX

MÉDICO PATÓLOGO: _____

Matrícula : _____



Dirección Técnica: Dra. Marcela Barrios

092 911 222

mbarrios@miloresearch.com

www.miloresearch.com

info@miloresearch.com

CANELONES / MONTEVIDEO / MALDONADO